



Sujets d'examens d'Odontologie

CSCT

2019-2020

Annales de l'Université Lyon 1

Faculté d'odontologie

Année universitaire

2019-2020

Université Lyon 1

Faculté d'odontologie

CSCT

Session 1

Ne rien écrire ici

UNIVERSITE CLAUDE-BERNARD LYON I - FACULTE D'ODONTOLOGIE
EXAMEN DU CERTIFICAT DE SYNTHÈSE CLINIQUE ET THÉRAPEUTIQUE 2019-2020 (1ère session)

NOM :

PRENOM :

ÉPREUVE D'ODONTOLOGIE PROTHÉTIQUE

ÉPREUVE D'ODONTOLOGIE PROTHÉTIQUE

Ne rien écrire ici

QUESTION n° 1 -

La figure suivante montre la **préparation d'une incisive centrale pulpée** en vue de la pose d'une couronne tout céramique (*le volume pulpaire visible est virtuel, simulé par schéma*). La préparation est recouverte d'une clé silicone réalisée avant préparation et sectionnée dans le sens vestibulo-palatin.

1/ décrivez et détaillez la préparation et ses différentes zones

2/ quel(s) intérêt(s) d'utiliser une clé silicone pour cette situation clinique ?



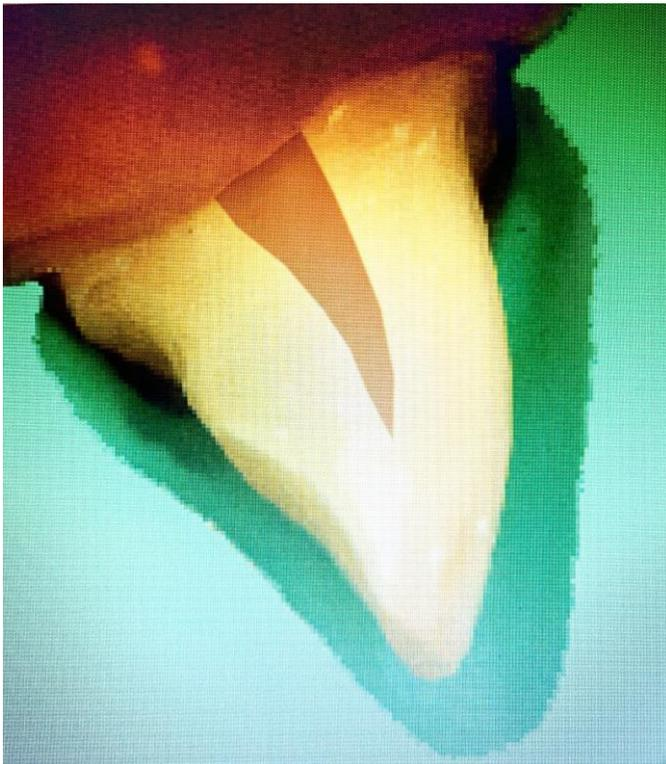

|

Ne rien écrire ici

UNIVERSITE CLAUDE-BERNARD LYON I - FACULTE D'ODONTOLOGIE
EXAMEN DU CERTIFICAT DE SYNTHESE CLINIQUE ET THERAPEUTIQUE 2019-2020(1^{ère} session)

NOM :

PRENOM :

EPREUVE D'ODONTOLOGIE PEDIATRIQUE - QUESTION n° 1

EPREUVE D'ODONTOLOGIE PEDIATRIQUE

Ne rien écrire ici

QUESTION n° 1-.LIBELLE :



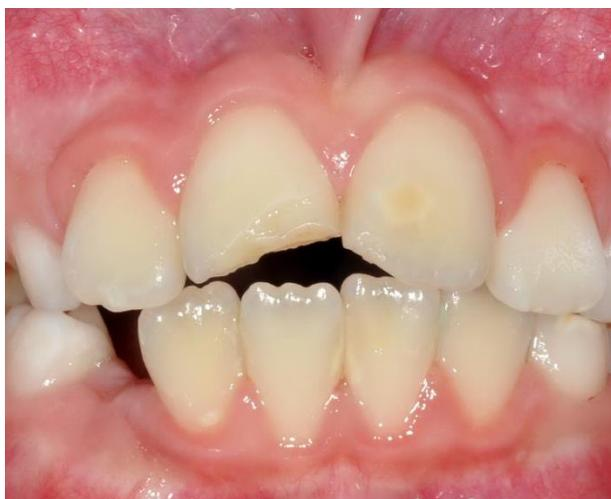

Vous recevez dans votre cabinet dentaire un enfant de 10 ans suite à une chute de vélo.

A l'examen clinique, vous constatez une perte de substance sur la 11 ainsi qu'une tache sur la 21. La même tache est présente sur 36 et 26.

Le patient est en bonne santé et ne présente aucun risque infectieux.

Posez le(s) diagnostic(s).

Quelle est votre attitude de prise en charge ?

NOM :

PRENOM :

EPREUVE D'ORTHOPEDIE DENTO-FACIALE - QUESTION n° 1

EPREUVE D'ORTHOPEDIE DENTO-FACIALE

Ne rien écrire ici

QUESTION n° 1- LIBELLE :

"Patiente de 27 ans qui souhaiterait pouvoir "manger correctement". Description clinique aux vues des photographies intra-buccales. Quelles réserves émettez-vous ?"



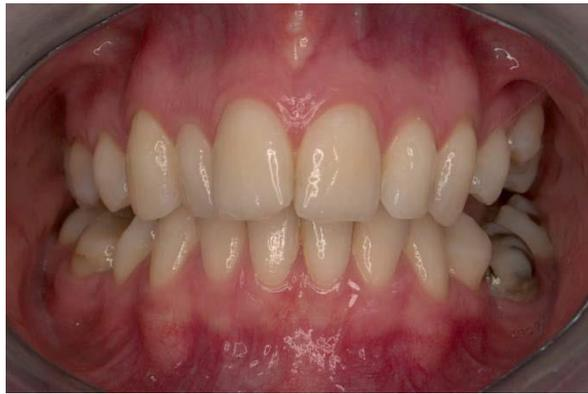

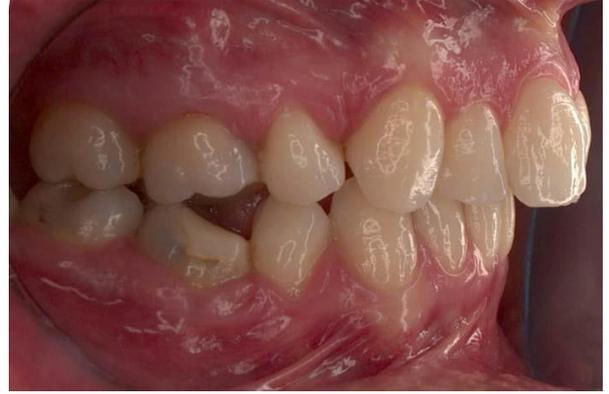

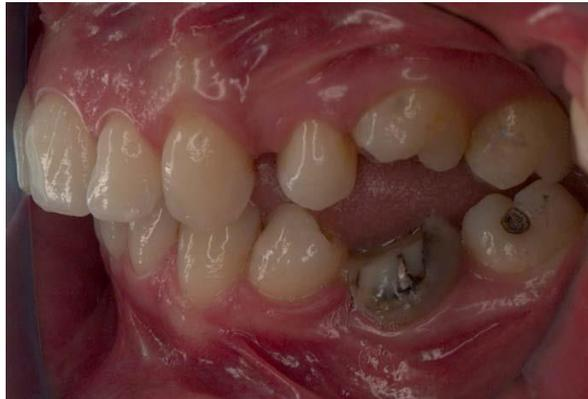

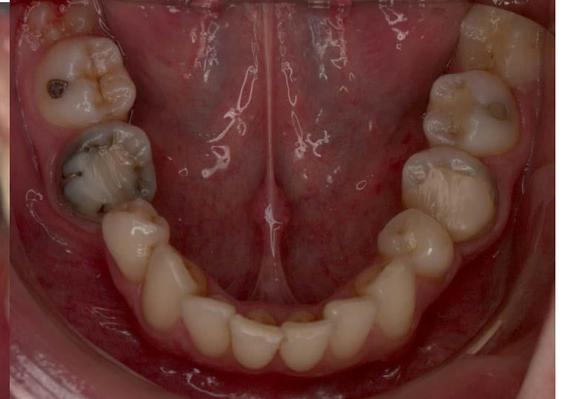

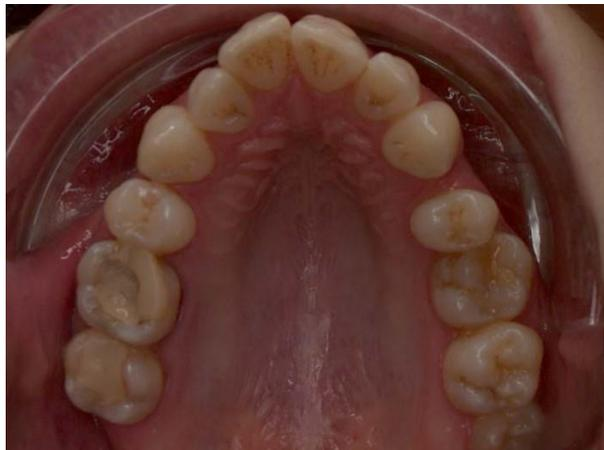

Note :

/20

Ne rien écrire ici

UNIVERSITE CLAUDE-BERNARD LYON I - FACULTE D'ODONTOLOGIE
EXAMEN DU CERTIFICAT DE SYNTHESE CLINIQUE ET THERAPEUTIQUE 2019-2020 (1^{ère} session)

NOM :

PRENOM :

EPREUVE D'ODONTOLOGIE CONSERVATRICE/ENDODONTIE - QUESTION n° 1

Ne rien écrire ici

EPREUVE D'ODONTOLOGIE CONSERVATRICE/ENDODONTIE

QUESTION n° 1 - LIBELLE :

Un patient se présente en urgence à votre cabinet dentaire pour des douleurs irradiantes côté droit associées à une tuméfaction du secteur 4. Le patient ne peut pas toucher sa dent et ne peut pas manger au niveau du côté atteint.

L'interrogatoire médical ne met pas évidence de pathologie ; en revanche, le patient est allergique aux pénicillines.

Vous effectuez une radiographie rétroalvéolaire (cliché ci-dessous).

Question 1.

Décrivez le cliché rétroalvéolaire

Question 2. Au regard de l'interrogatoire, des signes subjectifs et de l'examen clinique, la dent causale semble être la dent 43,

- Quel(s) test(s) diagnostique(s) réalisez-vous? Dans quel(s) but(s) ?
- Quel serait votre (vos) diagnostic(s) différentiel(s) ? votre diagnostic positif ?
- Quel traitement d'urgence réalisez-vous ?



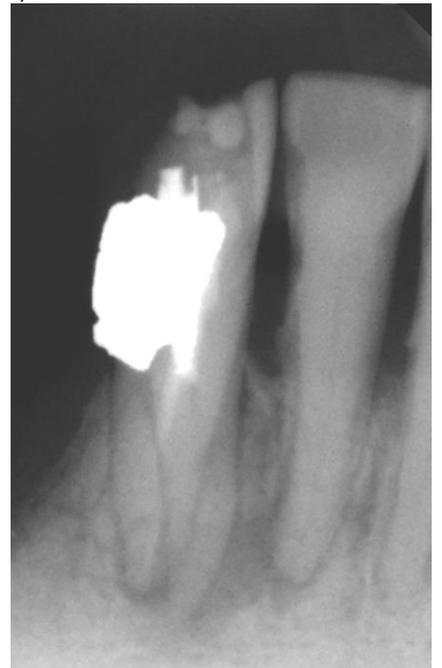

Ne rien écrire ici

UNIVERSITE CLAUDE-BERNARD LYON I - FACULTE D'ODONTOLOGIE
EXAMEN DU CERTIFICAT DE SYNTHESE CLINIQUE ET THERAPEUTIQUE 2019-2020 (1ère session)

NOM :

PRENOM :

EPREUVE DE CHIRURGIE BUCCALE- QUESTION n° 1

EPREUVE DE CHIRURGIE BUCCALE

Ne rien écrire ici

QUESTION n° 1 - LIBELLE :

LIBELLE : un patient de 81 ans se présente en consultation avec une hémorragie buccale. Il a bénéficié de l'avulsion des dents 36 et 37 chez un confrère il y a quelques heures. Que faites-vous ?



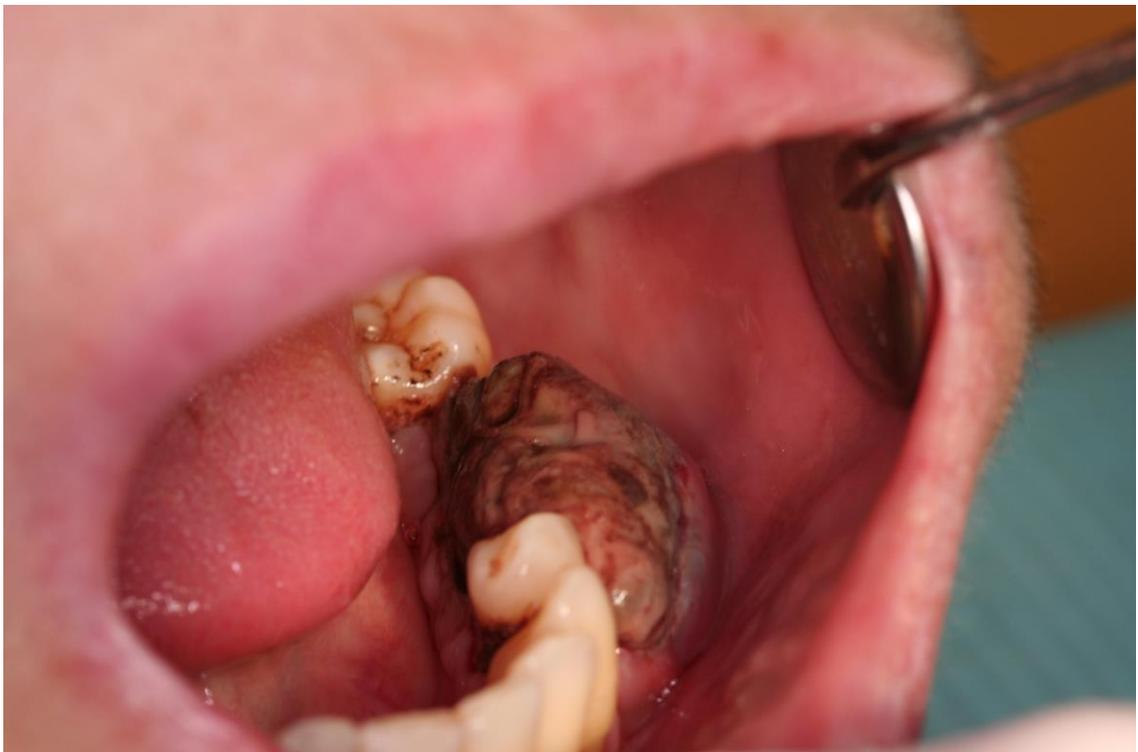

Ne rien écrire ici

UNIVERSITE CLAUDE-BERNARD LYON I - FACULTE D'ODONTOLOGIE
EXAMEN DU CERTIFICAT DE SYNTHÈSE CLINIQUE ET THÉRAPEUTIQUE 2019-2020 (1ère session)

NOM :

PRENOM :

ÉPREUVE DE PARODONTOLOGIE - QUESTION n° 1

ÉPREUVE DE PARODONTOLOGIE

Ne rien écrire ici

QUESTION n° 1 - LIBELLE :

Un patient de 40 ans en bonne santé générale et fumeur (1 paquet/jour) se présente au cabinet, il vous explique qu'il a perdu ses dents car « elles bougeaient ». Vous effectuez une radiographie panoramique.



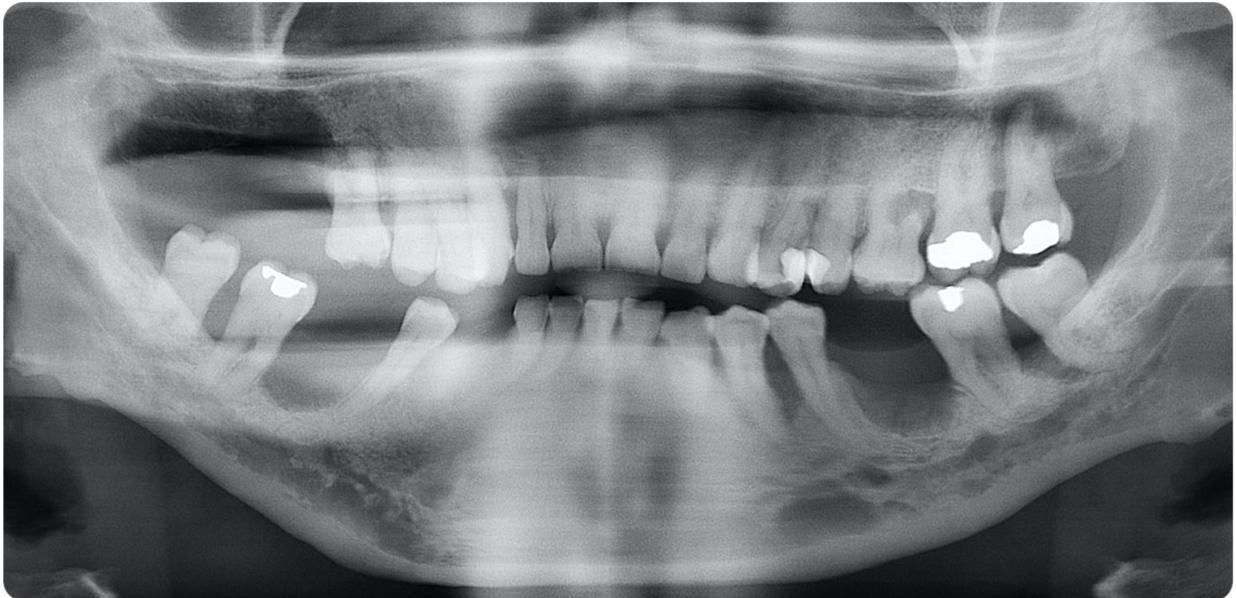

- a) À partir des différents éléments présentés : quel est le diagnostic de maladie parodontale selon la classification Chicago 2017 ? (Justifiez votre réponse sous forme de tirets) 12 points
- b) Quelles sont les étapes conventionnelles de votre prise en charge parodontale ? (Répondre brièvement sous forme de tirets dans l'ordre chronologique) 8 points

|

Année universitaire

2019-2020

Université Lyon 1

Faculté d'odontologie

CSCT

Session 2



CSCT – Session 2

2019-2020

Crise sanitaire Covid-19.

Confinement printemps 2020.

**Les examens de la 2em session
se sont déroulés en distanciel.**

**Les sujets suivants ont été
présentés aux étudiants via
Claroline-connect.**

Annales de l'Université Lyon 1

Faculté d'Odontologie

CSCT - Session 2

Question odonto-pédiatrique. Dr Khoury C.

Vous recevez Chloé 9 ans en urgence dans votre cabinet dentaire suite à l'expulsion de la 11. Le traumatisme s'est produit il y a moins de 1 heure et la dent a été conservée dans du lait. Au questionnaire médical, Chloé ne présente pas de pathologies ni d'allergies.

Détaillez votre conduite pratique à tenir en urgence.

Question ODF. Dr Pernier C.

Cette patiente de 10 ans et 7 mois vous consulte pour un bilan bucco-dentaire. Quels conseils lui prodiguez-vous et pourquoi ?

Manque photos

Question Prothèse. D. Noharet R.

Un patient se présente à la consultation avec des douleurs localisées dans le secteur 1 antérieur. Au vu des trois photos proposées (figure 1,2 et 3), quel diagnostic proposez-vous. Quelle conduite à tenir et quel plan de traitement proposez-vous ?

Manque photos

Question OCE. Pr Villat C.

Un patient âgé de 45 ans consulte à l'occasion d'une visite d'urgence. L'anamnèse générale révèle une allergie aux pénicillines. Le patient se plaint de vives douleurs à la mastication au niveau antérieur. Par ailleurs, il présente une voussure importante au niveau palatine en regard de 22.

Vous effectuez une radiographie rétroalvéolaire (cliché ci-dessous).

Manque cliché

Question 1. Décrivez le cliché alvéolaire

Question 2. Au regard de l'interrogatoire, des signes subjectifs et de l'examen clinique,

1. Quel(s) test(s) diagnostique(s) réalisez-vous ? Dans quel(s) but(s) ?

2. Quel serait votre (vos) diagnostic(s) différentiel(s) ? Votre diagnostic positif ?

Question parodontologie. Dr Chacun D.

(Répondre sous forme de tirets)

Vous diagnostiquez chez une patiente une maladie parodontale de stade 3 grade C généralisée.

a) Quels éléments de l'anamnèse médicale et de l'observation clinique spécifique peut-on hypothétiquement retrouver chez cette patiente ?

Suite à la phase de traitement initial la patiente est revue en réévaluation ; ci-joint la vue clinique après traitement et le bilan parodontal de réévaluation. Elle fume toujours.

The image contains two clinical charts. The top chart is a panoramic view showing periodontal grades for teeth 17 through 27. The bottom chart is a detailed periodontal chart showing tooth numbers and corresponding periodontal grades for 14 teeth.

Teeth	17	16	15	14	13	12	11	21	22	23	24	25	26	27
Grade	II	II	II	II	II	III	II	II	III	II	II	II	II	II

Teeth	636	546	535	535	436	535	535	645	534	534	534	536	646	636	V
Grade	II	II	II	II	I	II									

b) Quelle est votre conduite à tenir ?

c) Quels sont les critères vous permettant de déterminer la fréquence des séances de maintenance (thérapeutique de soutien) chez cette patiente ?

Question chirurgie orale. Dr Lafon A.

M. O, 78 ans consulte pour l'avulsion des dents restantes. Une image radioclaire est alors découverte fortuitement sur le panoramique dentaire. Le patient présente un trouble du rythme cardiaque traité par un traitement anticoagulant (Warfarine) afin de maintenir un INR entre 3 et 4. L'examen exobuccal est sans particularité.

- Diagnostic(s) présumé(s) ?
- Conduite à tenir ?